EXTRAÇÃO E IMPLANTE IMEDIATO



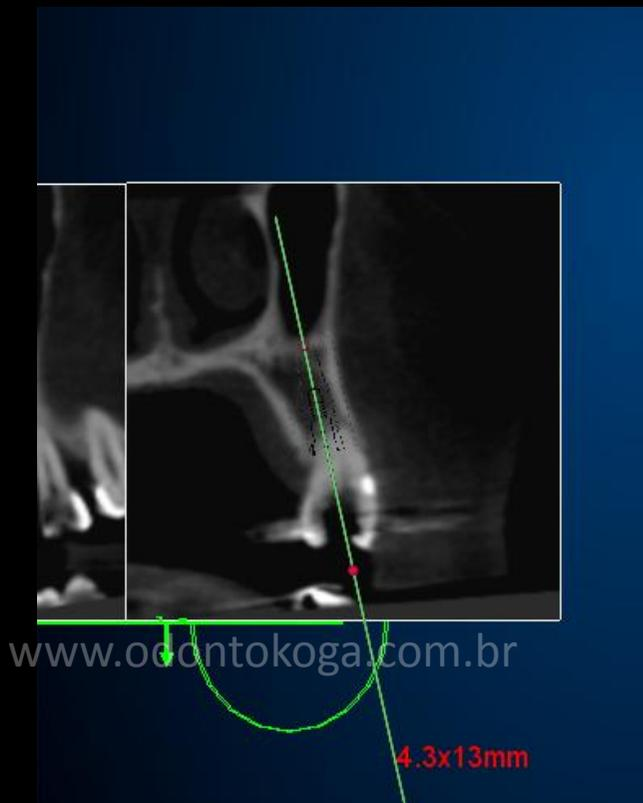

Renato Koga e Equipe



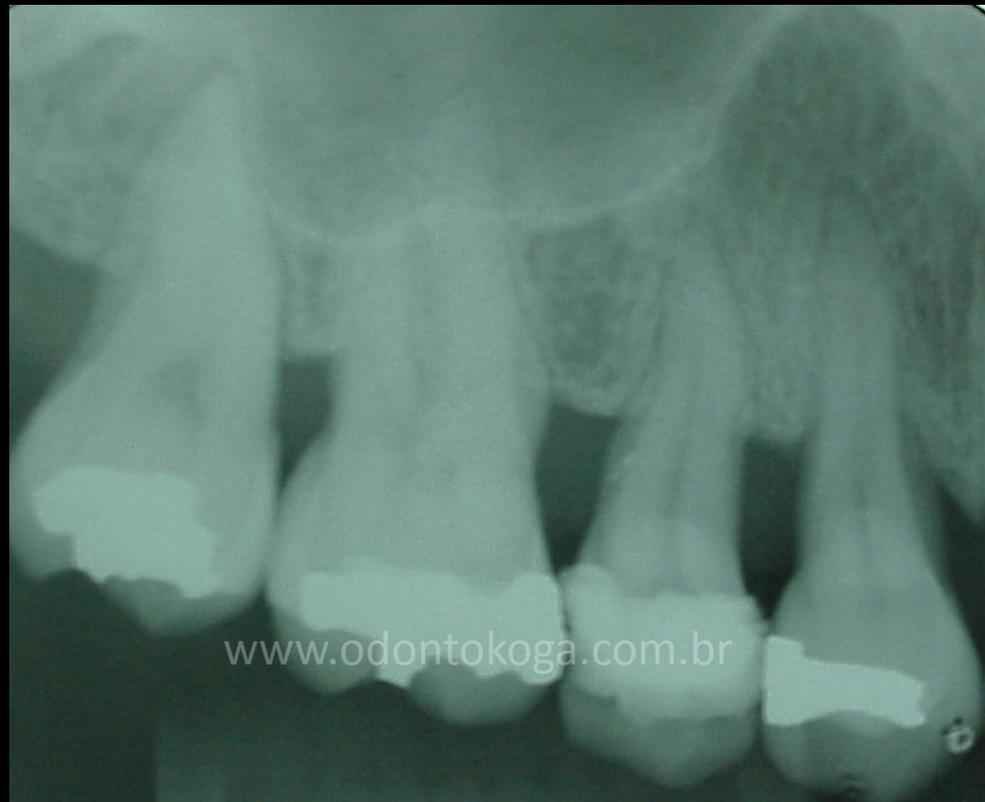

Indicação Dr. Eduardo Nakamura

CASO INICIAL



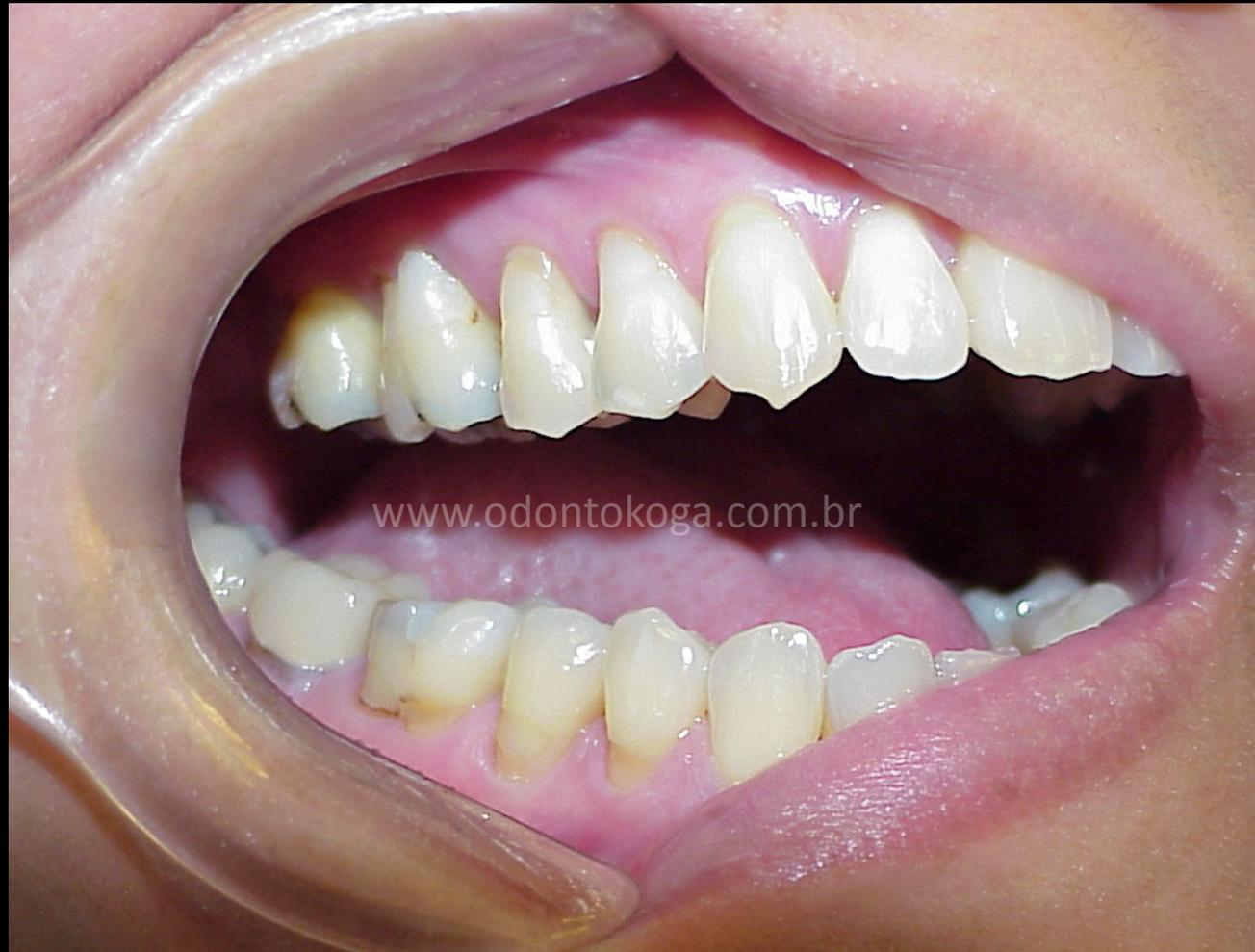

EXTRAÇÃO E COLOCAÇÃO DO IMPLANTE



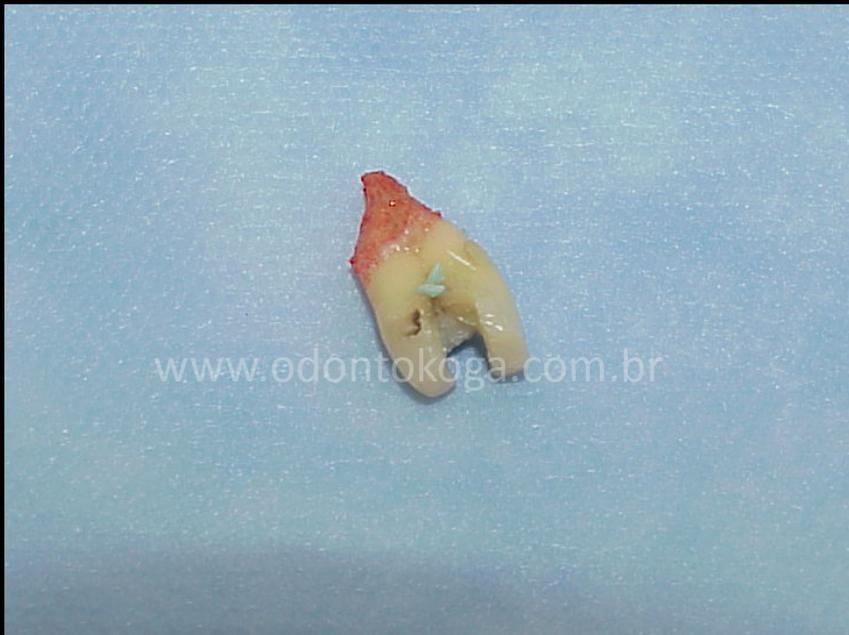

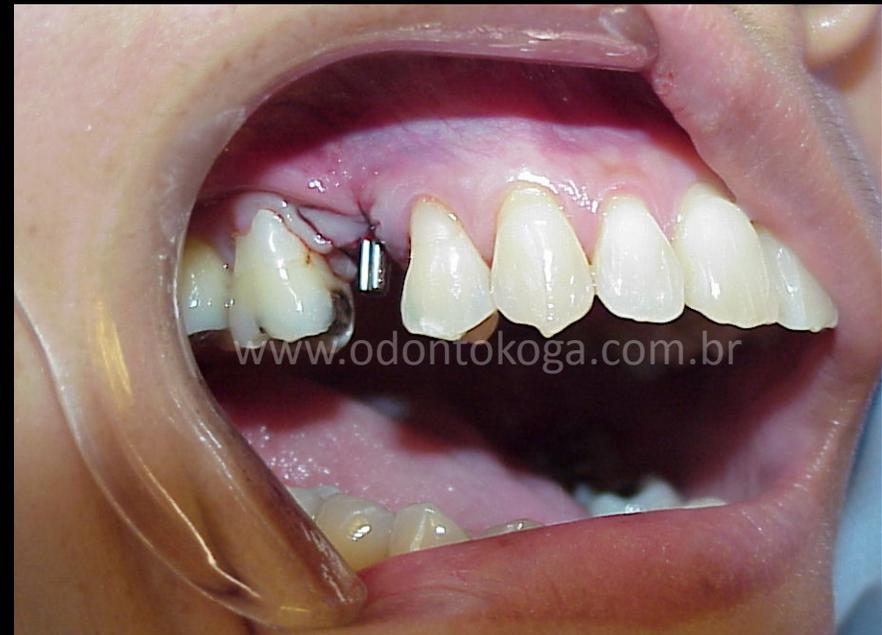

RADIOGRAFIAS PERIAPICAIS



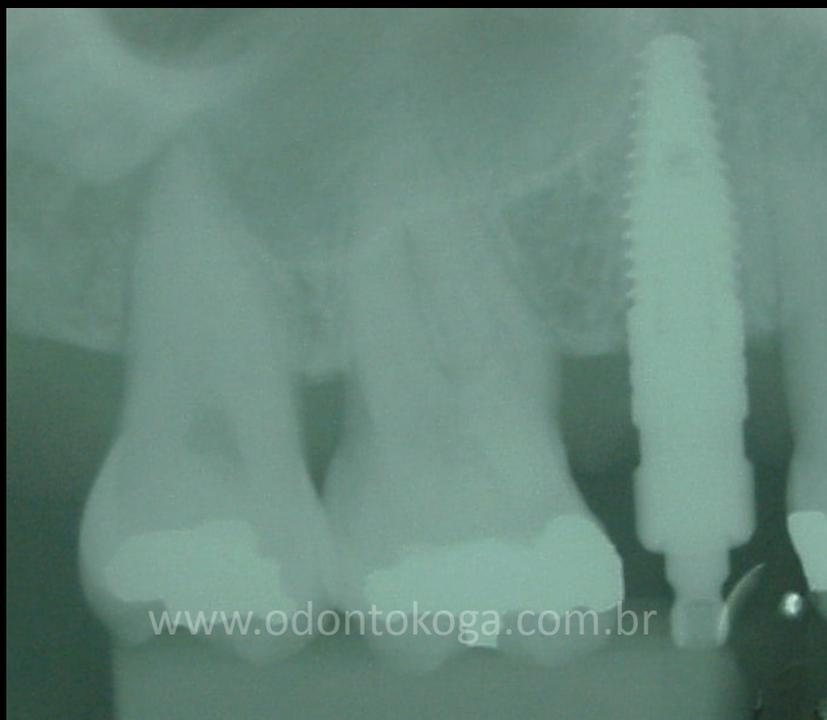

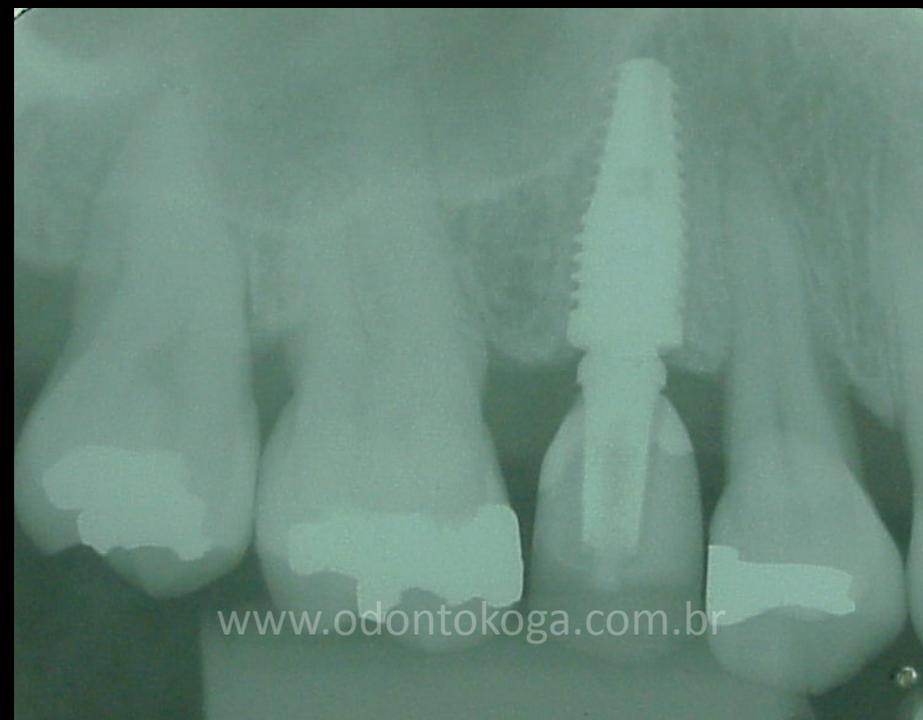

PROVISÓRIA IMEDIATA



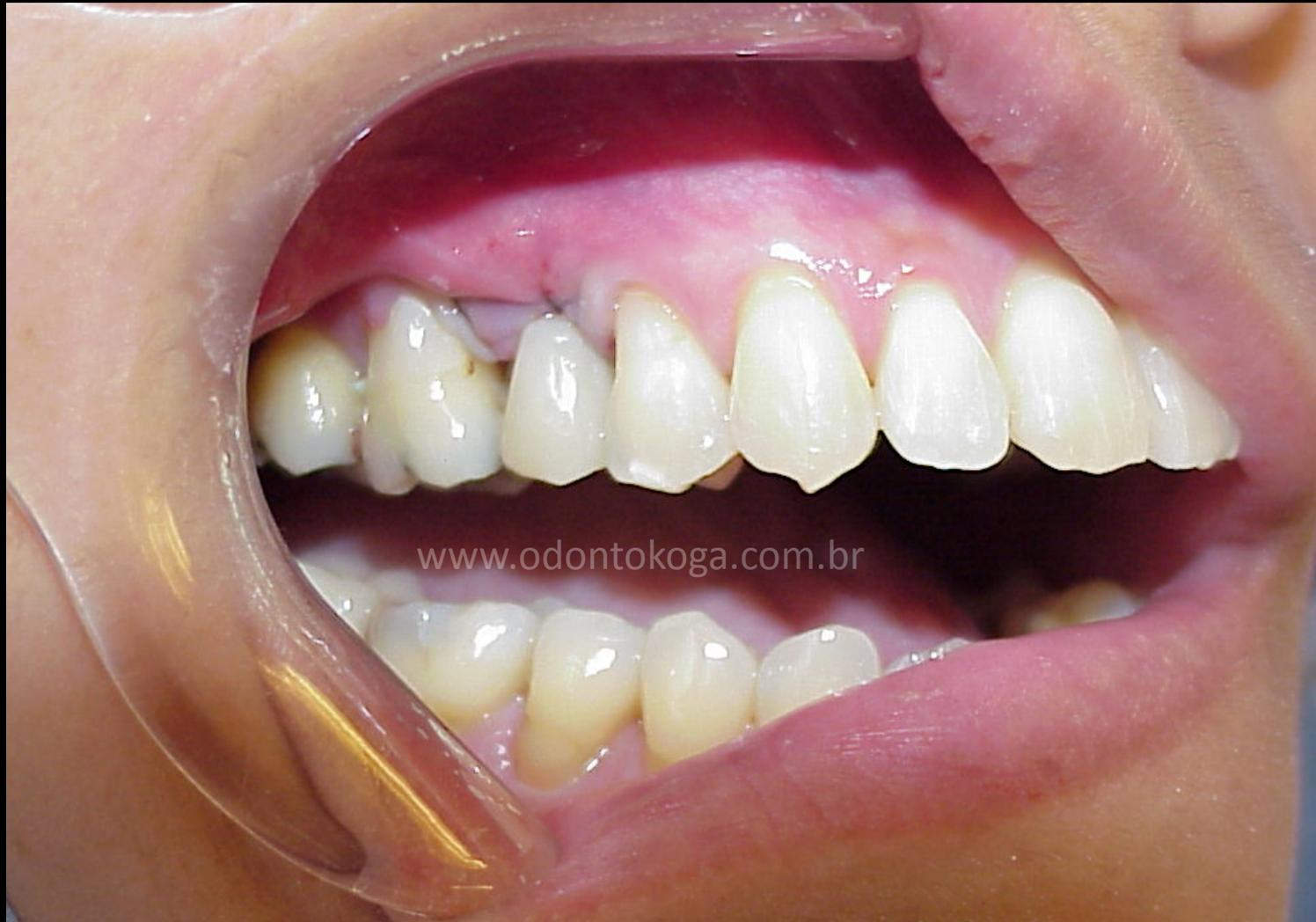

PÓS-OPERATÓRIO EM 7 DIAS

